



ÖSTERREICHISCHER CLUB FÜR BRITISCHE HÜTEHUNDE

Collie, Kurzhaarcollie, Bearded Collie, Border Collie,
Shetland Sheepdog (Sheltie), Old English Sheepdog (Bobtail)



HD-Röntgen für:

Name des Hundes DARLA LIGHTSPEED DARJEELING
Rasse: BORDER COLLIE ZB-Nr.: BOBC 1802
Tätow.-Chip-Nr. P200000031228 WT.: 6.3.07
Eigentümer: LIPČENKO WOLFGANG
Anschrift: M20WIEN RUCKENB. 7/12
Datum d. Rönt.-Aufn.: 9.8.08 Nr.: _____ den 10.8.08

Beckenform:

Gesamteindruck	tief	<input checked="" type="checkbox"/>	flach	<input type="checkbox"/>	<input type="checkbox"/>
Kraniale Pfannenkontur	strichförmig	<input checked="" type="checkbox"/>	subchondr. Sklerose	<input type="checkbox"/>	<input type="checkbox"/>
Kranialer Pfannenrand	rund auslaufend	<input checked="" type="checkbox"/>	abgeflacht	<input type="checkbox"/>	<input type="checkbox"/>
			mit Auflagerungen	<input type="checkbox"/>	<input type="checkbox"/>

Oberschenkelkopf:

Gesamteindruck	kugelförmig	<input checked="" type="checkbox"/>	zu klein	<input type="checkbox"/>	<input type="checkbox"/>
			Kragenbildung	<input type="checkbox"/>	<input type="checkbox"/>
			Deformation	<input type="checkbox"/>	<input type="checkbox"/>

Sitz des Kopfes in der Pfanne:

tief	<input checked="" type="checkbox"/>	lose	<input type="checkbox"/>	<input type="checkbox"/>
------	-------------------------------------	------	--------------------------	--------------------------

Oberschenkelhals:

schlank	<input checked="" type="checkbox"/>	walzenförmig	<input type="checkbox"/>	<input type="checkbox"/>
vom Kopf abgesetzt	<input checked="" type="checkbox"/>	unscharf	<input type="checkbox"/>	<input type="checkbox"/>
scharf konturiert	<input checked="" type="checkbox"/>	Auflagerungen	<input type="checkbox"/>	<input type="checkbox"/>
		Linie nach Morgan	<input type="checkbox"/>	<input type="checkbox"/>

Gelenkspalt:

Gestreckte Gliedmaßen	konzentrisch	<input checked="" type="checkbox"/>	divergierend	<input type="checkbox"/>	<input type="checkbox"/>
-----------------------	--------------	-------------------------------------	--------------	--------------------------	--------------------------

Zentrum des Femurkopfes:

medial des dorsalen Pfannenrandes	<input checked="" type="checkbox"/>	lateral	<input type="checkbox"/>	<input type="checkbox"/>
				auf dors. Pfannenrand

Messung nach Norberg:

Winkel 105° oder größer	<input checked="" type="checkbox"/>	kleiner als 105°	<input type="checkbox"/>
		kleiner als 100°	<input type="checkbox"/>
		kleiner als 90°	<input type="checkbox"/>

Beurteilung des Tierarztes:

Kein Hinweis für Hüftgelenkdysplasie "A"
 Übergangsform
 Leichte Hüftgelenkdysplasie
 Mittlere Hüftgelenkdysplasie
 Schwere Hüftgelenkdysplasie

Hiermit wird bestätigt, dass die Tätowier- und Zuchtbuchnummer vom Unterzeichnenden selbst mit der Ahnentafel verglichen, die Röntgenaufnahme eindeutig gekennzeichnet, die Ahnentafel mit dem Röntgenvermerk versehen und bei dem Hund durch ausreichende Sedierung/Narkose eine hinreichende Muskelschlaffung erzielt wurde.

Unterschrift des Tierarztes



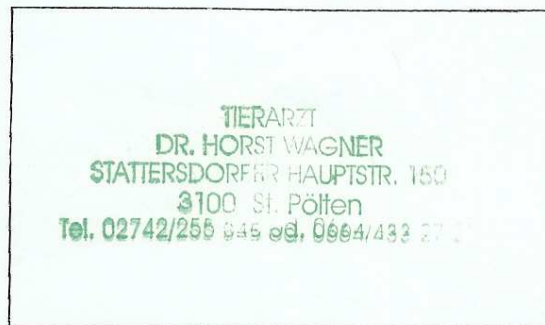

Stempel des Tierarztes